



HOMEOPET MIX

Informativo de
resultados técnicos
ANO 8 | EDIÇÃO 86ª

Acompanhe todas
as novidades em       drhomeopet

PRESENÇA DE CÁLCULOS EM VESÍCULA URINÁRIA.



EVOLUÇÃO:

Com **10 dias** de tratamento, em 4 micções, o animal eliminou vários cálculos. Na primeira micção houve sinais de dor, porém as demais foram sem incômodo (Fig. 2 e 3).



Fig. 2



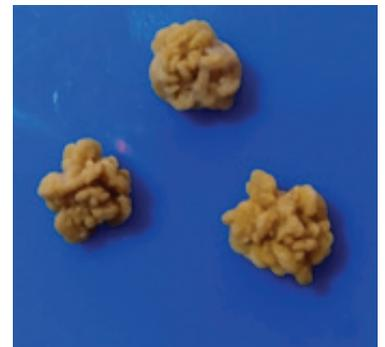

Fig. 3 - Cálculos expelidos 10 dias após a cirurgia.

Entre os dias **14/12/19** e **07/01/22**, houve a eliminação de mais 5 cálculos, a tutora relata que os cálculos mudaram de aspecto, estavam arredondados, conforme descrição da tutora “se assemelhavam a grão de sagu” (doce típico da região Sul, feito de bolinhas de fécula de mandioca cozida) (Fig. 4).



Fig. 4 - Cálculos expelidos entre os dias 4/12/19 e 07/01/20.

Em **23/01/20** foi realizado um ultrassom onde verificou-se a presença de um cálculo relativamente grande. Nesta ocasião foi associado ao **Cist Control**, suplemento nutricional, diurético, analgésico, anti-inflamatório, antibiótico e óleo de pinheiro.

Em **fevereiro/20** o cão ainda eliminava um pouco de “areia”, mas estava bem, tomando apenas **Cist Control** e o óleo de pinheiro. Como o animal também sofria com ansiedade foi associado ao tratamento o **Anizen**.

Animal: Homer, Canino, Maltês, macho, 5 anos.
Tutora: Priscila de Moraes Sanches
MV: Dra. Fernanda Abreu Camargo - CRMV 12582-PR
Clínica: Raças e Latas - Curitiba/PR

HISTÓRICO:

Animal apresentando problemas urinários há cerca de 01 ano, por conta disso a alimentação era ração urinária.

Em **08/11/2019** foi necessária cirurgia para a retirada de cálculos vesicais. Na ocasião os cálculos foram enviados para análise nos EUA, foi constatado que se tratavam de cálculos de **Oxalato de Cálcio** (Fig. 1).

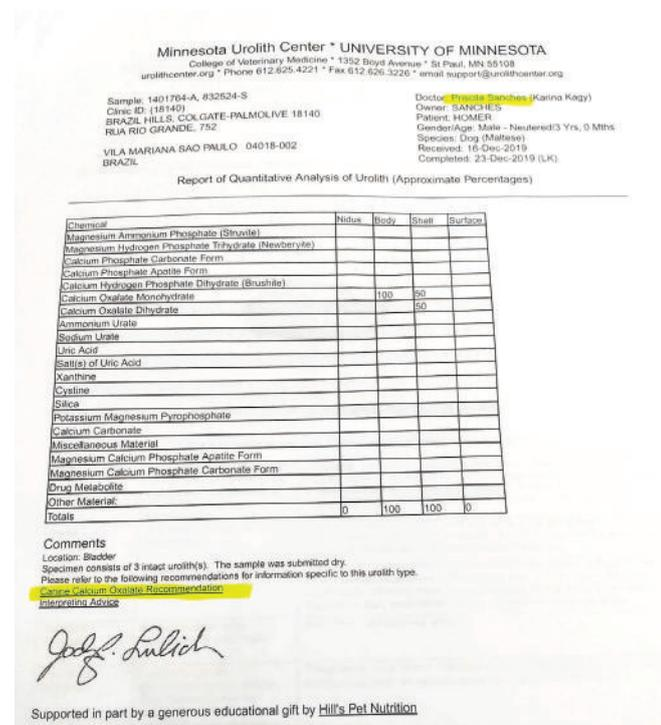

Fig. 1: Laudo exame constando o tipo de cálculo - Oxalato de Cálcio.

CONDUTA TERAPÊUTICA: Após a cirurgia foi prescrito o **Cist Control**, na dose de bula para o porte do animal.





HOMEOPET MIX

Acompanhe todas
as novidades em



drhomeopet

Informativo de
resultados técnicos
ANO 8 | EDIÇÃO 86ª

Após **7 dias**, o cão estava mais calmo, dormindo melhor e menos ansioso.

Nova avaliação realizada em **abril/20**, demonstrou que o paciente se mantinha estável, com controle da ansiedade, urinando normalmente e sem dor, estava utilizando apenas o **Cist Control e Anizen**, este último foi utilizado até acabar o frasco.

No dia **13/05/20**, recebendo apenas o **Cist Control** e ração específica para cálculo de oxalato, houve a eliminação de mais um cálculo.

Em **28/05/20** foi necessária cirurgia para retirada de cálculo vesical. Recomendado uso contínuo do **Cist Control**.

ATUALMENTE:

(Novembro/22): Desde a última crise em **maio/20**, o animal não teve mais episódios de cistite ou eliminação de cálculos. Continua recebendo o **Cist Control** e faz uso do **Pró-Derma**, pois a alimentação é ração urinária, mas o paciente tem alergia a fonte de proteína, foi então prescrito o **Pró-Derma**, para controlar os efeitos sobre a pele.

Em **maio/22** foi feito um ultrassom de rotina, onde foi confirmado que o animal não tem cistite e nem presença de cálculos (Fig. 6).

ID: 211220133945 21/05/2022 | 12:31

Ultrassonografia abdominal exploratória

Dados do paciente:

Nome: **Hommer** Idade: **6 anos** Espécie: **Can** Raça: **_**
Sexo: **Macho**
Tutor: **_**
Clínica Requiritante: **Racas e Latas**
M. V. Requiritante: **Dra Fernanda Abreu**

Achados ultrassonográficos:

- **Vesícula urinária:** Repleção parcial; contorno regular; paredes medindo aproximadamente 0,18 cm; preenchida por conteúdo anecóico;
- **Rins:** Tamanho preservado, medindo, aproximadamente 3,72 cm (esquerdo) e 3,74 cm (direito) em seu maior eixo; com relação rim/aorta dentro da normalidade (RE/AO = 7,01 e RD/AO = 7,05); forma e contorno preservado; diferenciação corticomedular dentro da normalidade com presença de banda ecogênica em junção corticomedular bilateralmente; mineralização em recesso pélvico; pelve e ureteres preservados;
- **Glândula Adrenal:** esquerda com forma, tamanho e ecogenicidade preservada; medindo aproximadamente 1,31 cm (comprimento) x 0,46 cm (região caudal); Direita não individualizada
- **Baço:** Dimensões discretamente aumentadas; contornos definidos; margens regulares; ecogenicidade

Fig. 6 - Último ultrassom maio de 22.

CONCLUSÃO:

Mesmo se tratando de um caso complexo e com histórico de recidivas, o **Cist Control** foi extremamente eficiente, pois promoveu a eliminação de inúmeros cálculos e de forma tranquila.

Sem o uso do produto provavelmente o animal teria passado por mais procedimentos cirúrgicos, lembrando que o primeiro foi realizado antes do uso do **Cist Control**.

Outro fato importante de se destacar, é em relação ao favorecimento na formação de cálculos urinários que o estresse pode causar. Devido as inúmeras eliminações, surgiu a dúvida de porque o animal formava tantos cálculos e tão rápido, uma das hipóteses foi justamente a questão do estresse. Em nova conversa com a tutora verificou-se que o animal havia sofrido um trauma quando filhote e que era muito ansioso, por isso foi associado ao tratamento o **Anizen**.

O período de tratamento com o **Anizen**, promoveu o reequilíbrio do organismo em relação as questões comportamentais, o que ajuda a evitar formação de novos cálculos.

A recomendação da veterinária em fazer uso contínuo do **Cist Control** mesmo com o animal já equilibrada é para prevenção, como se trata de um produto totalmente homeopático, isso pode ser feito sem nenhum risco para a saúde do animal.

